

Le parodontiti



Le paradentiti

- Processo infiammatorio che colpisce i tessuti posti intorno alla radice del dente con i quali sono in connessione anatomica e funzionale
- Ai processi infiammatori legati più strettamente al legamento parodontale può accompagnarsi una reazione infiammatoria dell'osso alveolare circostante

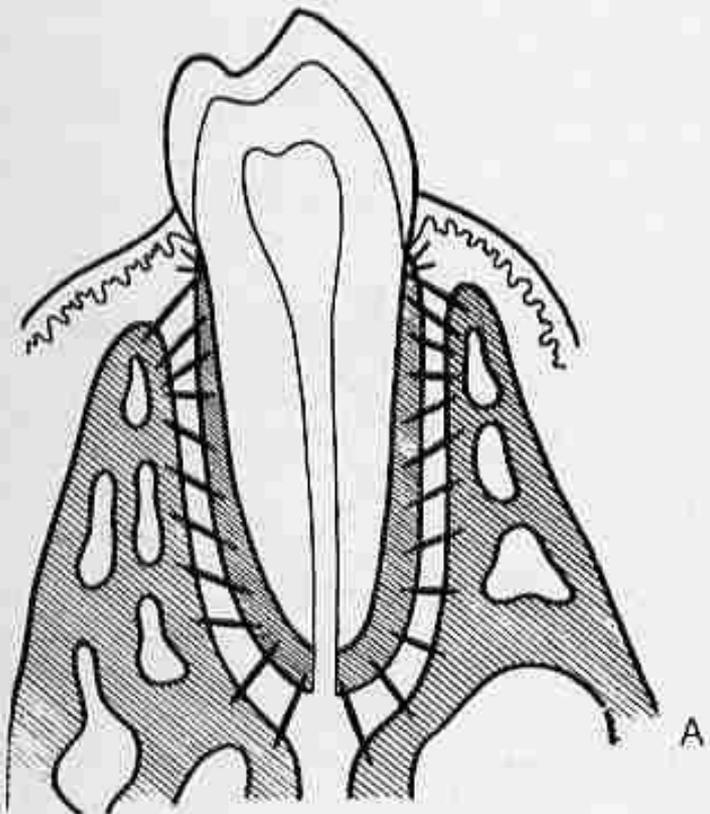

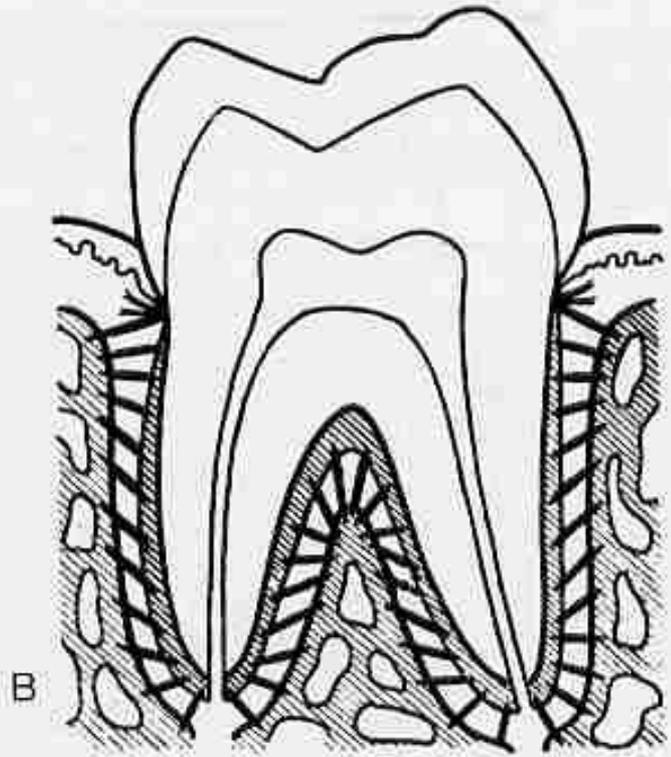

Le paradentiti

- Distinzione locoregionale:
 - ◆ Apicali
 - ◆ Periradicolari
- Distinzione clinica:
 - ◆ Acute
 - ◆ Croniche

Paradentite apicale →

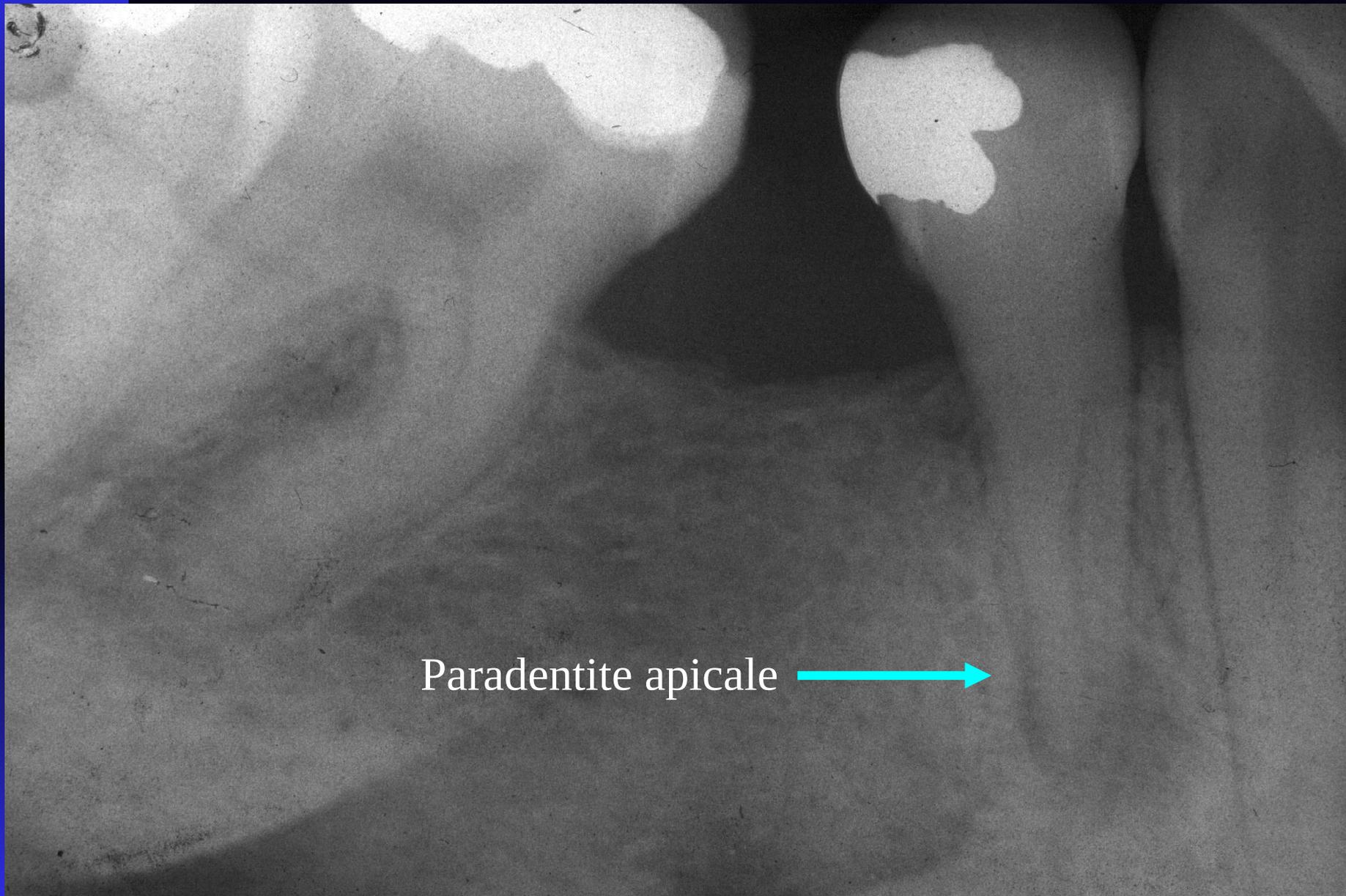

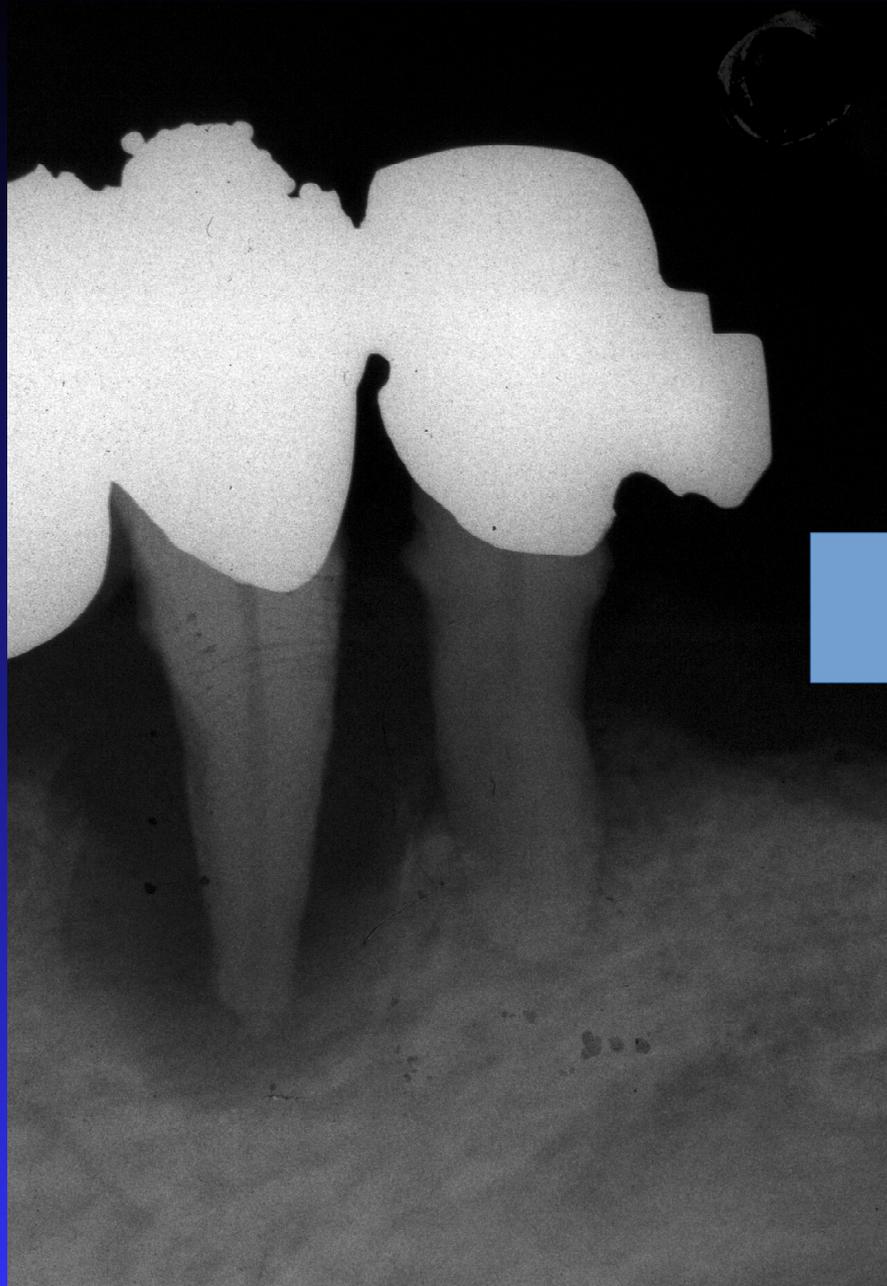

Parodontite

La paradentite apicale acuta

- Sierosa
- Purulenta



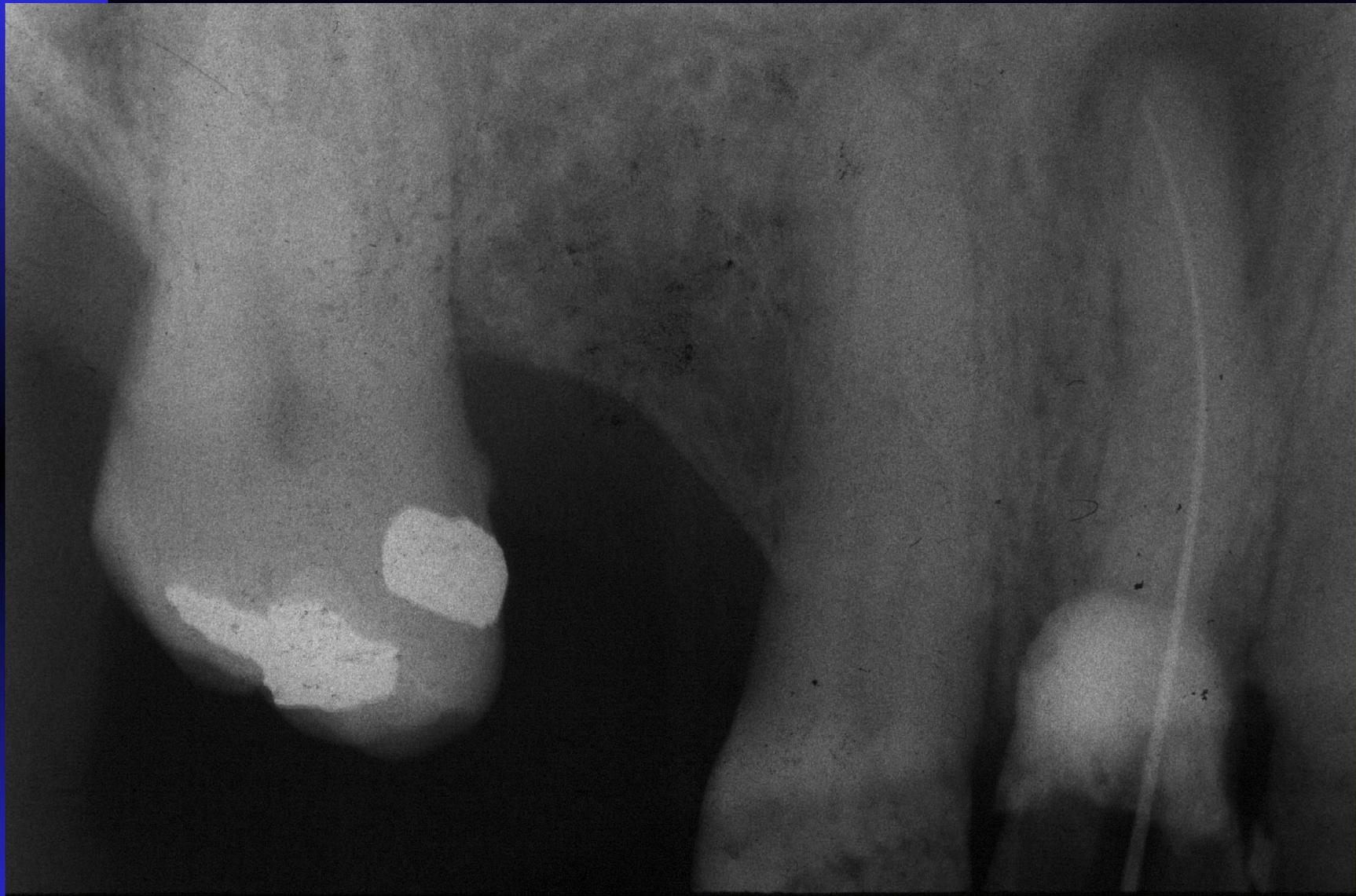

La paradentite apicale acuta

Eziologia

- ◆ Iatrogena (pasta arsenicale, clorofenolo, cementi endocanalari irritanti, sovrastrumentazione, terapia canalare incongrua etc.)
- ◆ Infettiva (diffusione batterica e prodotti di degradazione della polpa necrotica)
- ◆ Da trauma occlusale



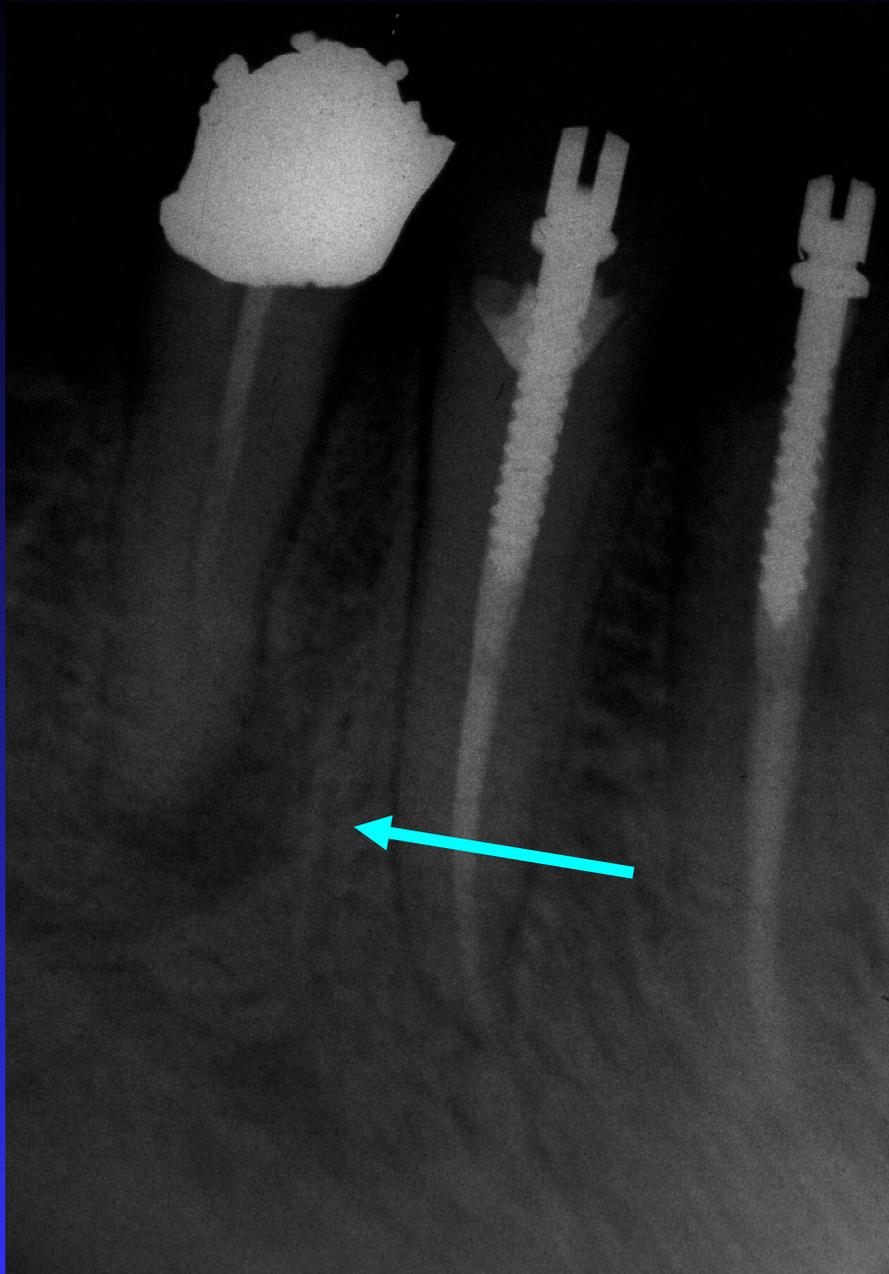

Osteite



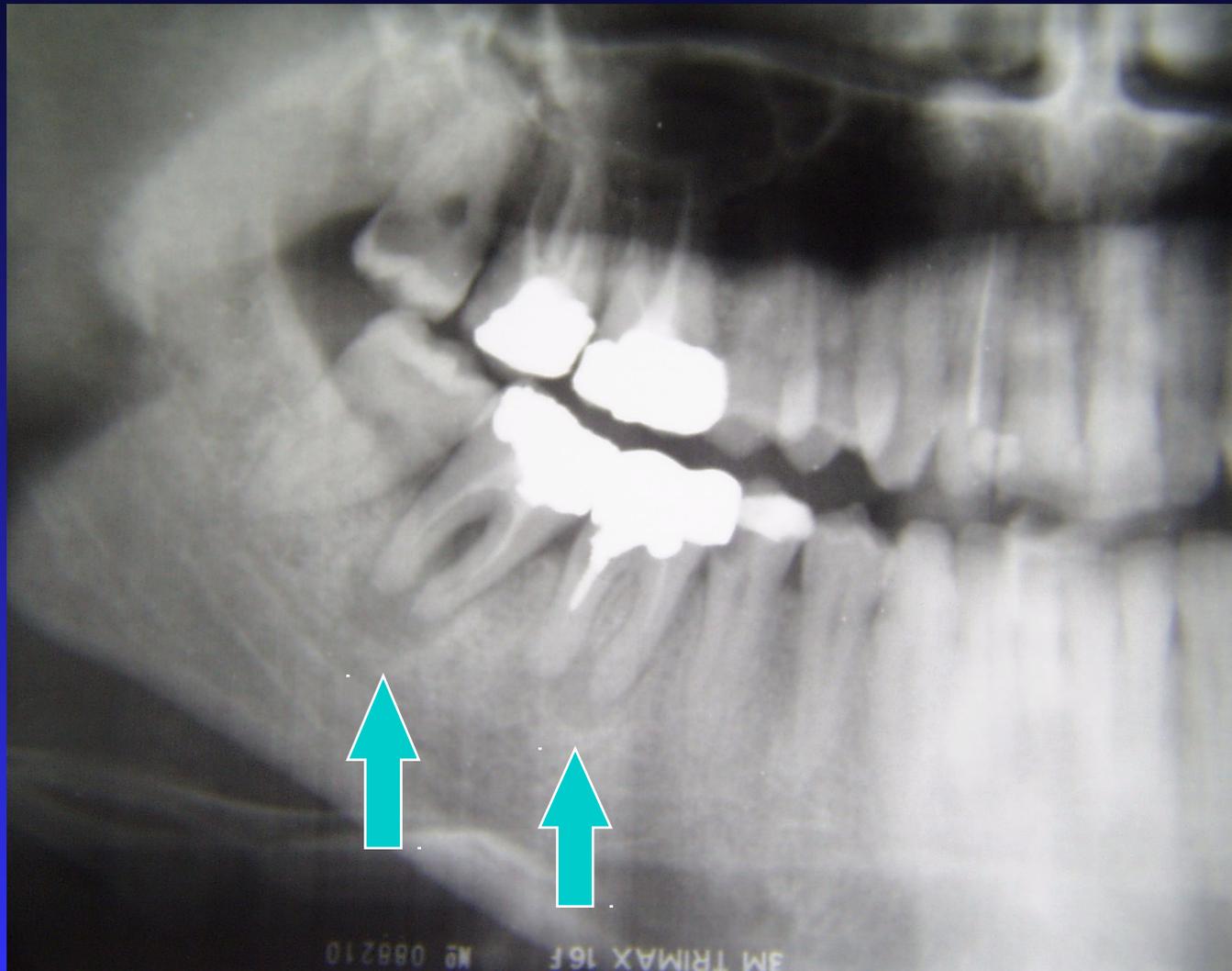

La paradentite apicale acuta

- L'essudato purulento tende a propagarsi nei tessuti circostanti verso un'esteriorizzazione attraverso i tessuti molli (gengiva o cute)
- Varie fasi ascessuali (periodontale, osteitica, subperiosteale, sottomucosa, sottocutanea)

Fistola gengivale

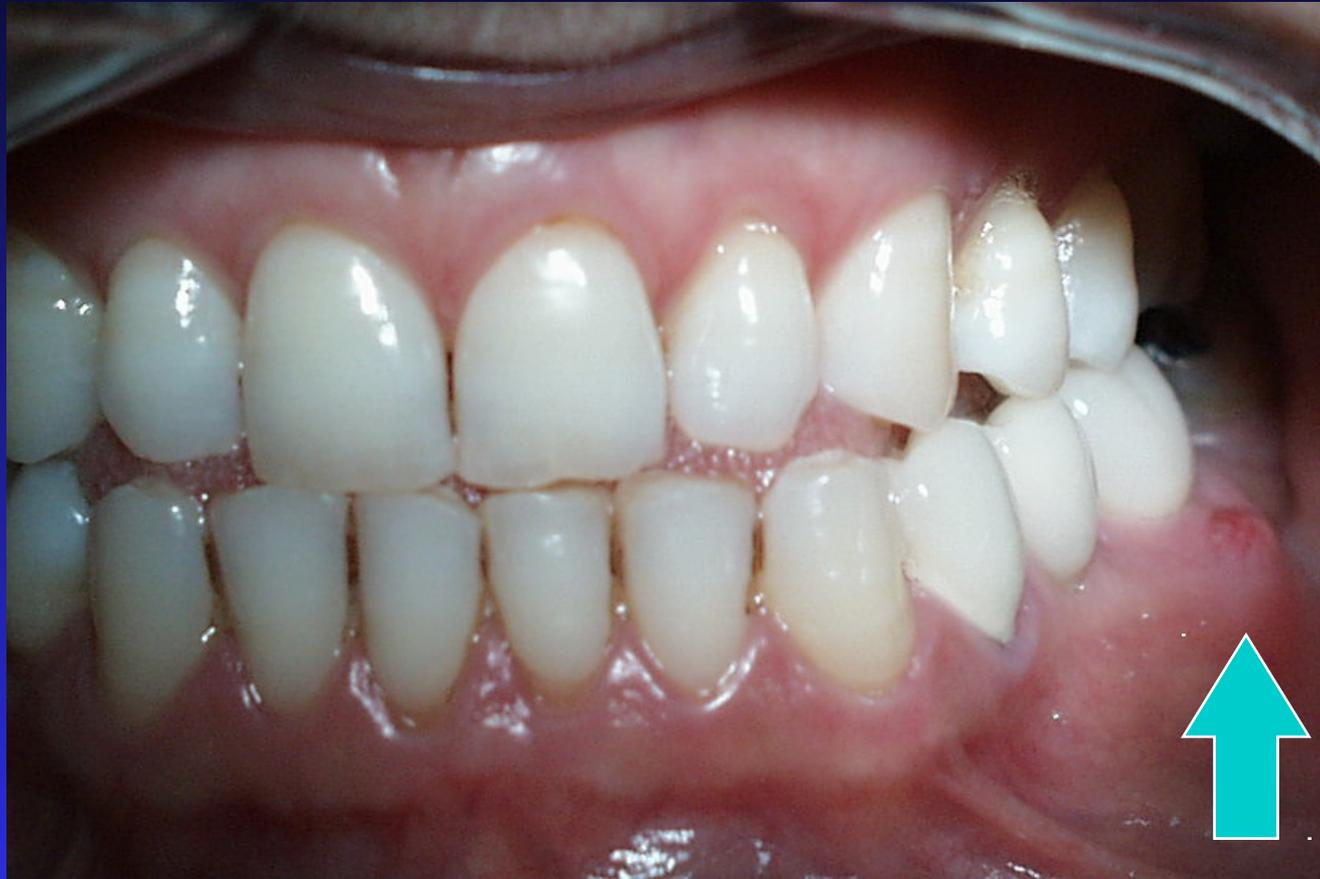

La paradentite apicale acuta

- Dolore spontaneo e dolorabilità notevole
- Tumefazione
- Linfadenopatia satellite
- Febbre
- Fistolizzazione conseguente
- Sensazione di allungamento del dente e comparsa di mobilità



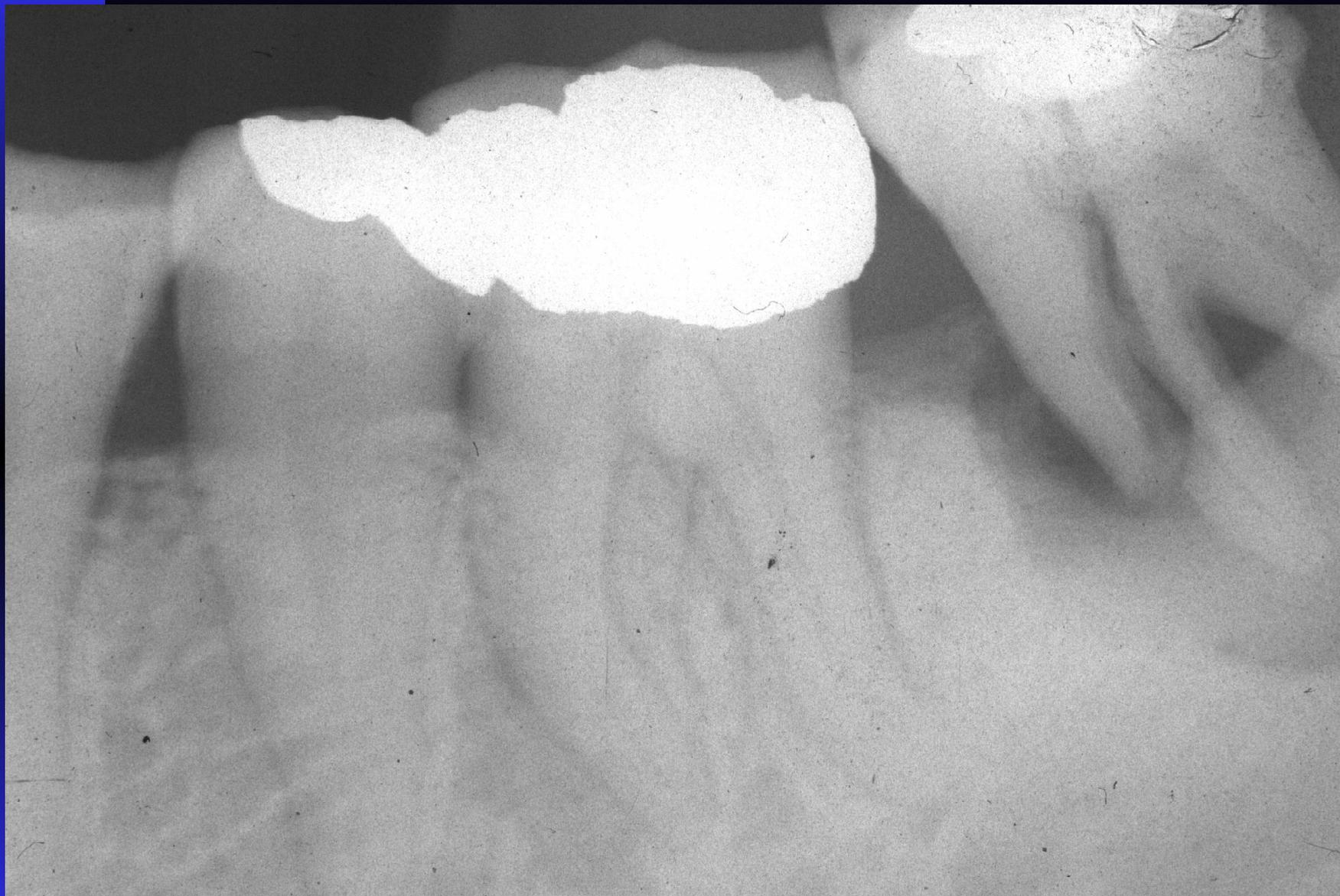

Frattura dentaria





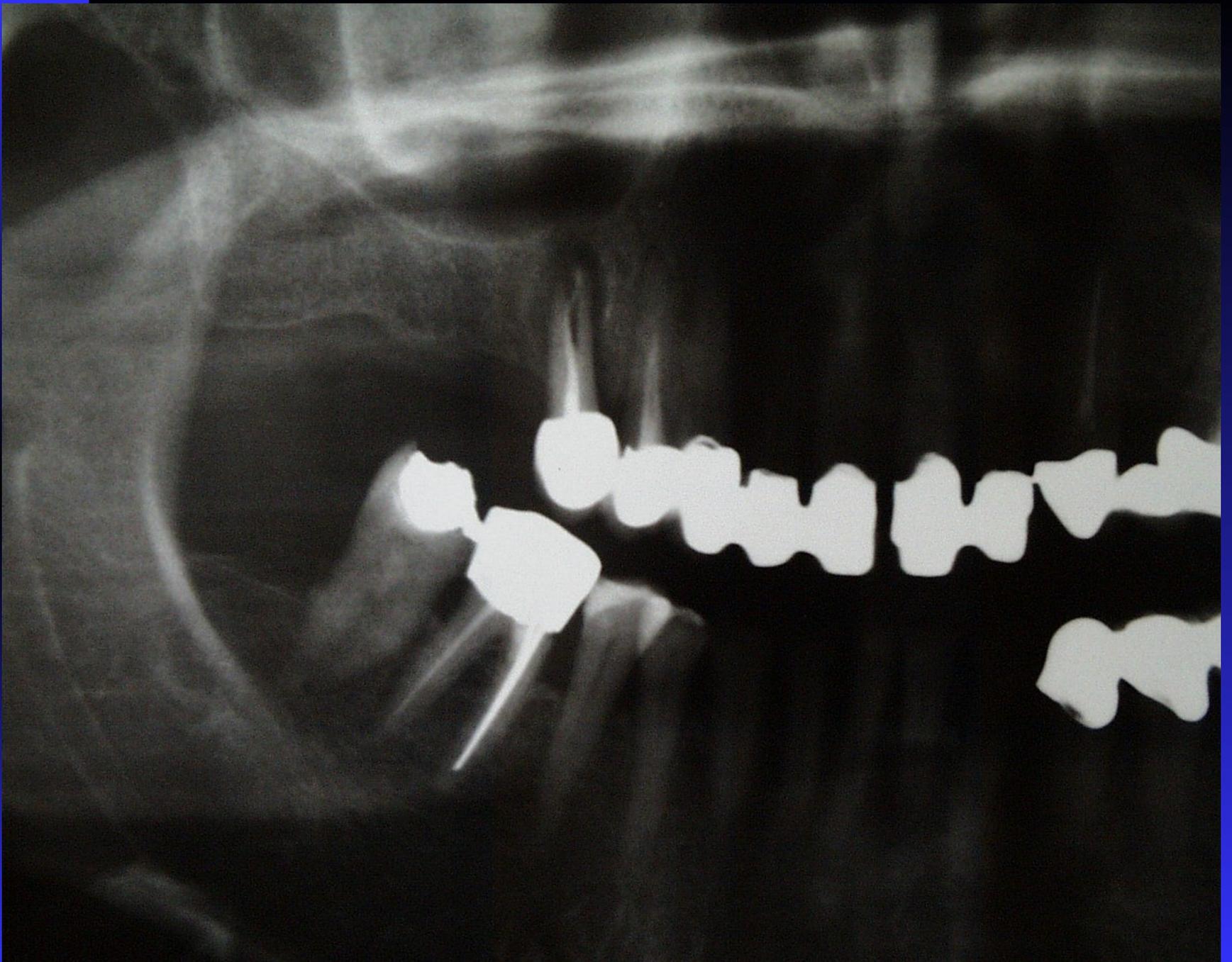

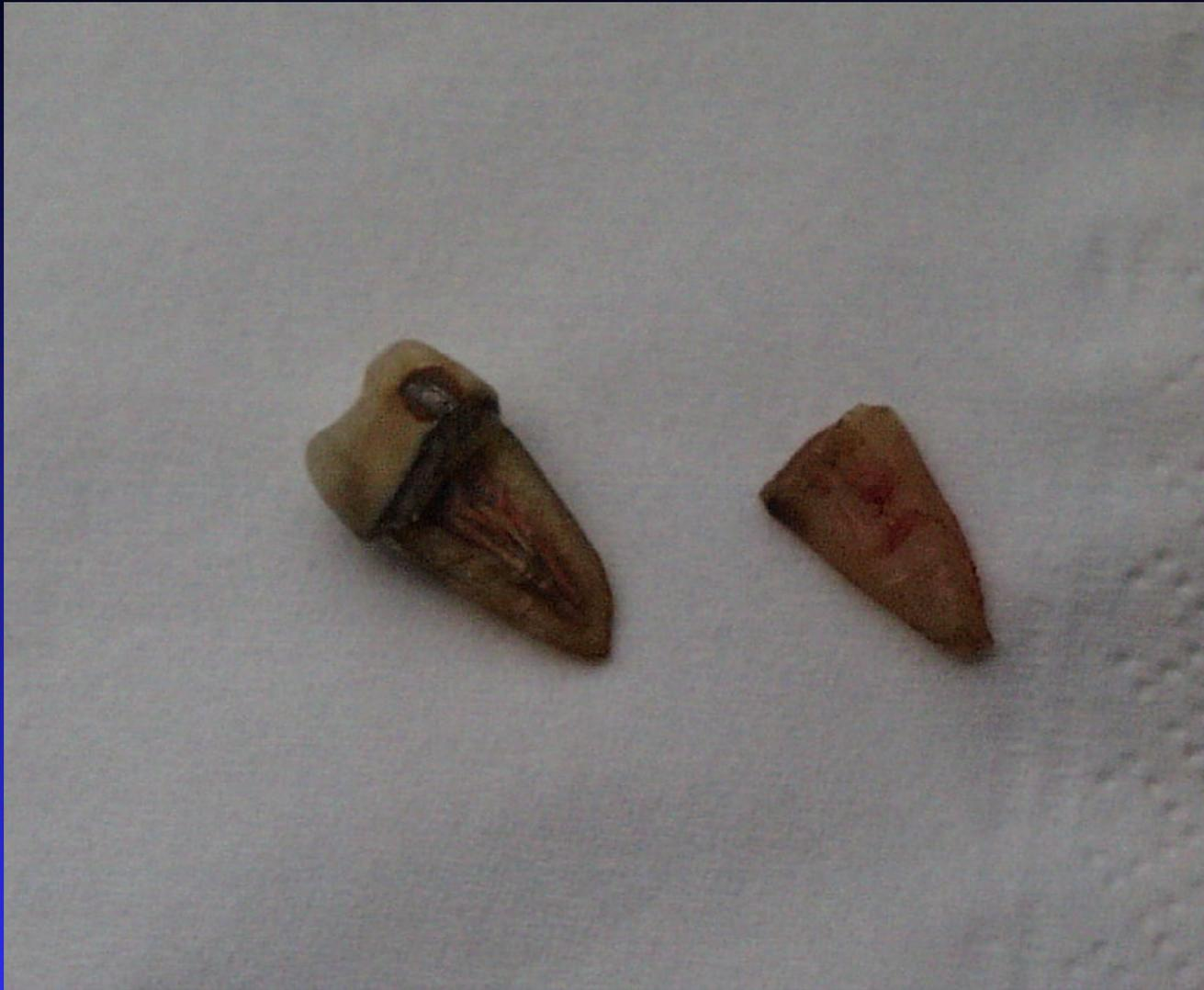

La paradentite apicale cronica

- Forma cronica essudativo-purulenta
- Forma cronica granulomatosa (granuloma)

Paradentite cronica essudativo-purulenta

- Evoluzione di una forma acuta
- Presenza di tragitto fistoloso
- Alternanza di periodi di remissione a periodi di riacutizzazione

Fistola gengivale





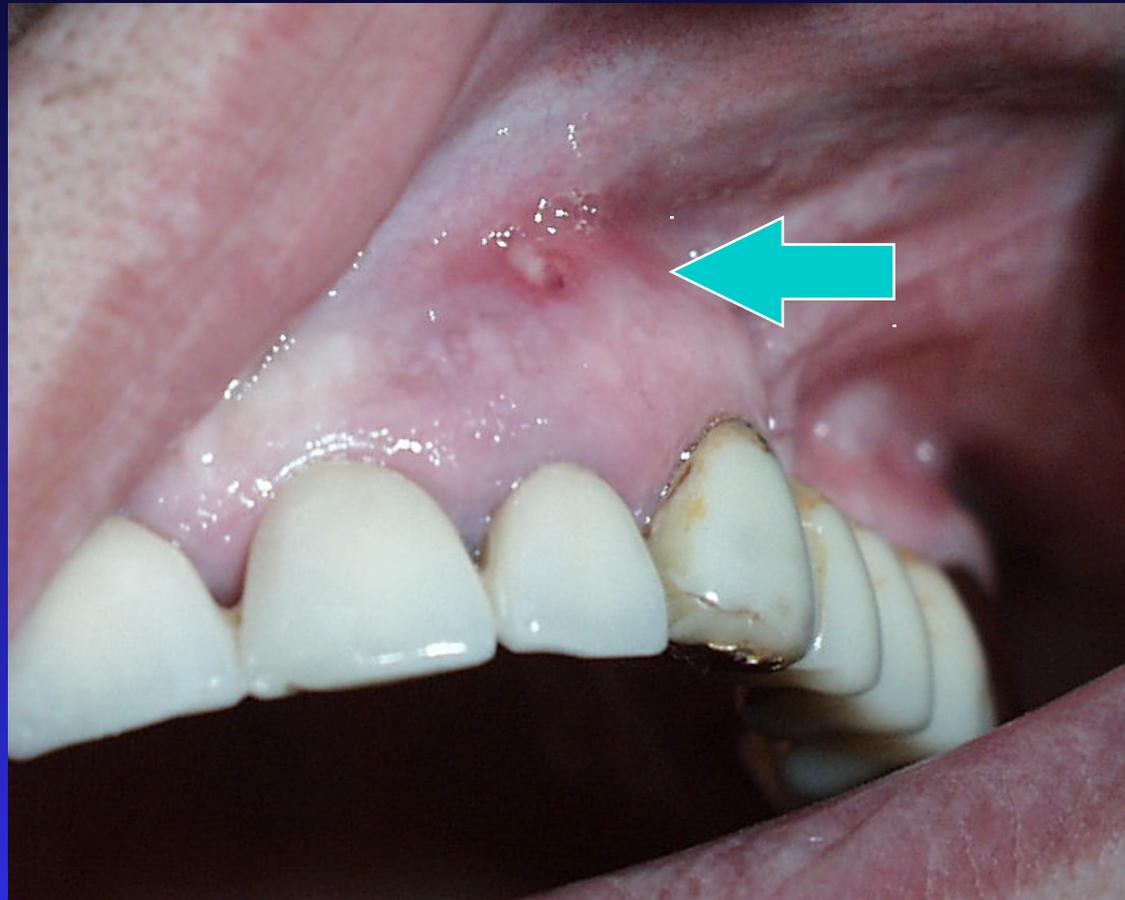

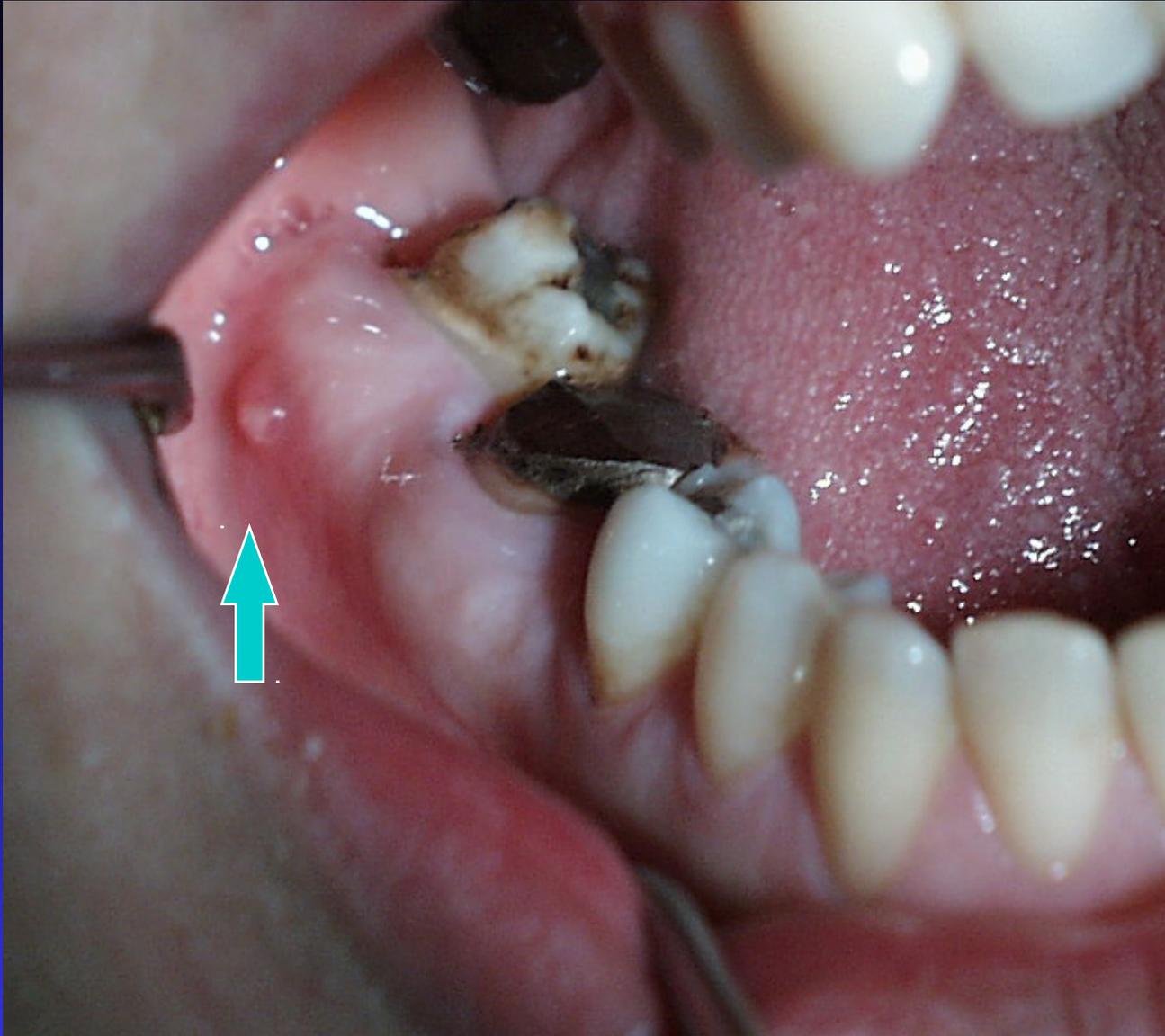

Paradentite cronica granulomatosa

- Processo i cui fenomeni demolitivi e infiammatori procedono a pari passo con tentativi di guarigione
- 30-40% evoluzione cistica (residui epiteliali del Malassez)
- Struttura dinamicamente attiva che tende sempre ad accrescersi



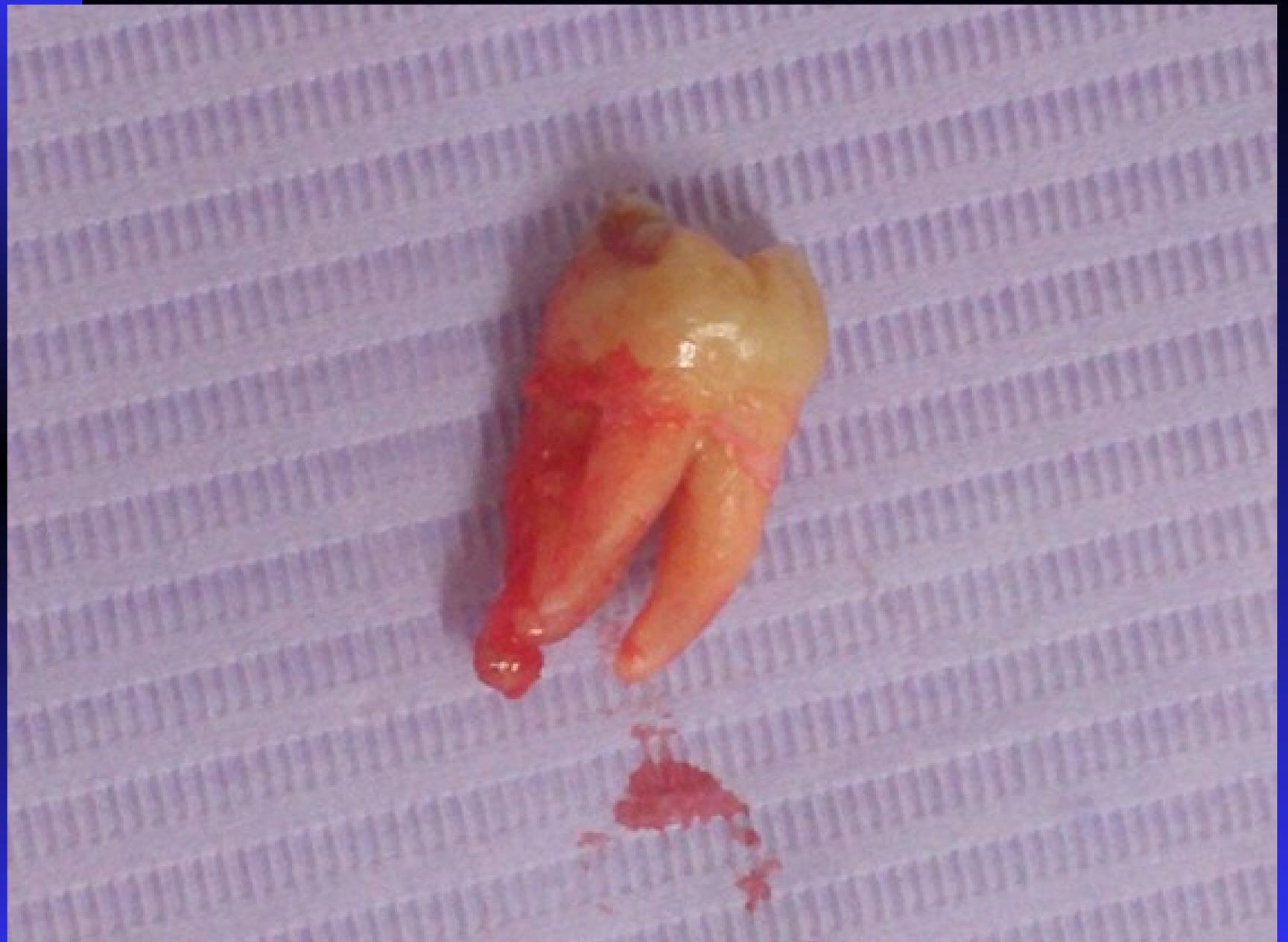

Paradentite cronica granulomatosa

- Sintomatologia sfumata o totalmente asintomatica
- Sensazione di allungamento del dente, dolore alla percussione verticale
- Colorazione scura del dente (necrosi)
- Dolore alla palpazione vestibolare



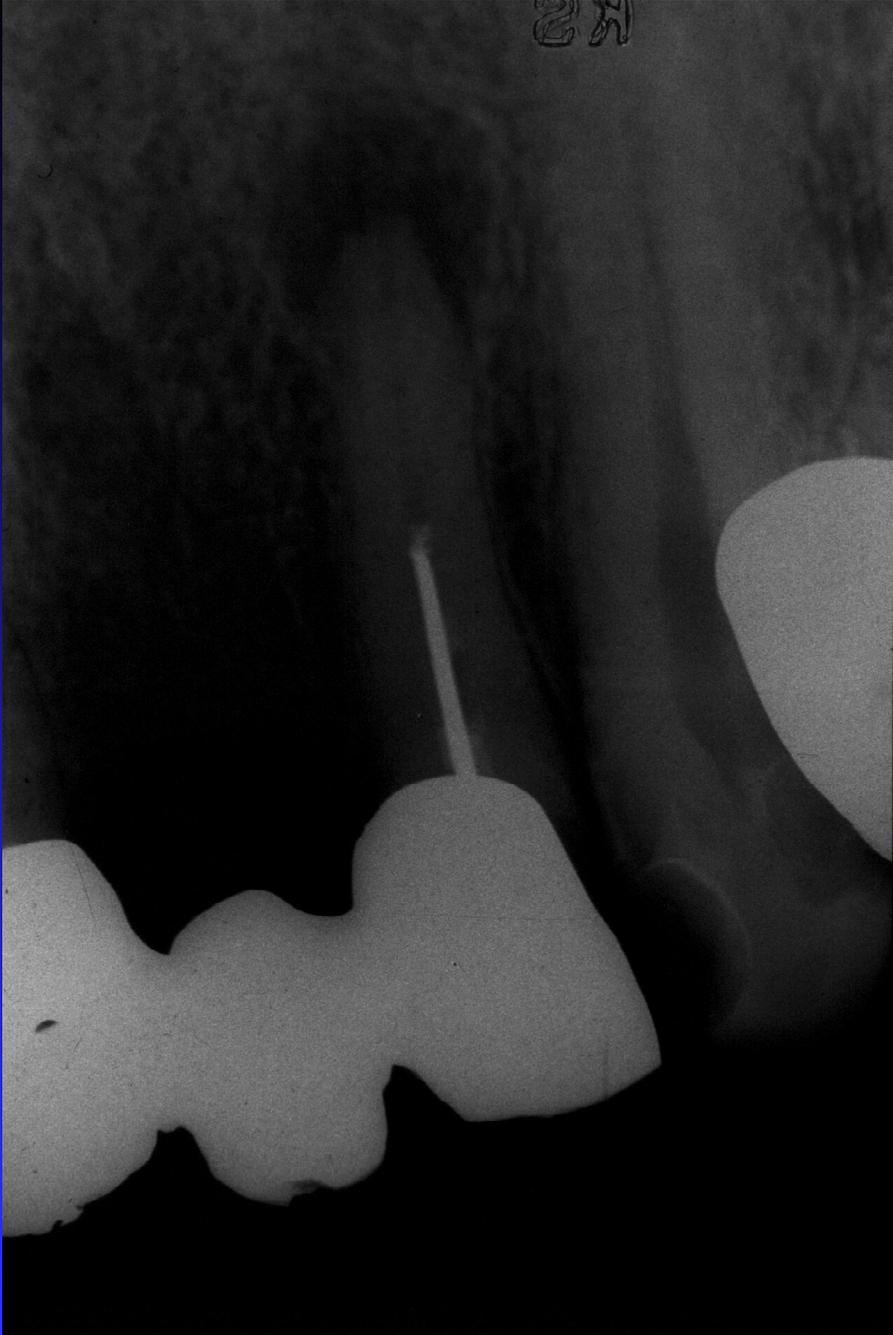

Paradentite cronica granulomatosa

- Forma di resistenza dell'organismo alla diffusione di germi e materiale necrotico nell'osso
- Tessuto granulomatoso con capsula connettivale
- Origine della “malattia focale”
- Evoluzione ascessuale o stabile per anni