

Il download del materiale implica l'accettazione del divieto di estrazione delle immagini e la diffusione esterna del materiale e di condivisione con terzi non iscritti al corso.

UNIVERSITÀ
DEGLI STUDI
DI TRIESTE

Introduzione all'anatomia

Corso di Anatomia Umana
CdS in Farmacia e CTF

Prof.ssa Cristina Ponti



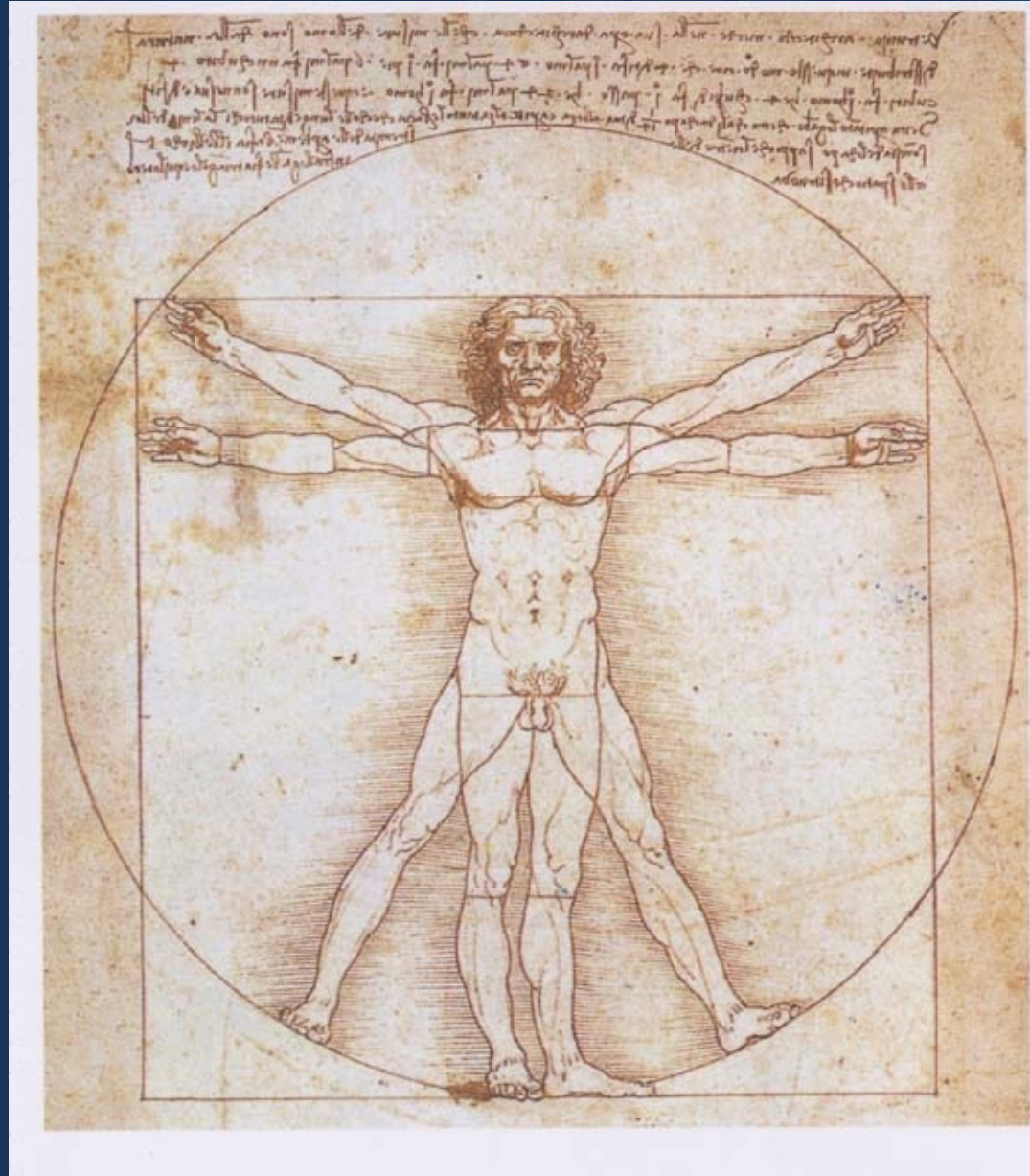

LIBRI di TESTO

Kenneth S. Saladin: «Anatomia Umana» Piccin

oppure

Martini-Timmons: "Anatomia Umana" Edises



Materiale

a supporto e approfondimento

(NON SOSTITUISCE LA LEZIONE)

<https://app.jove.com/join-class?code=871854C9>



Accedi alla classe di JoVE "Anatomia Umana" dove troverai
brevi video didattici su molti argomenti del Corso

Trovi tutte le istruzioni pe accedere nella "Guida per accedere alla My Class di JoVE"

APPUNTI e PROGRAMMA DETTAGLIATO

- Piattaforma MOODLE2:
<https://moodle2.units.it/>
- PASSWORD: ANATOMIA2025
- CODICE TEAMS ANATOMIA25: mr9qyfx

ESAMI (6 appelli)

SESSIONE ESTIVA

3 appelli

SESSIONE AUTUNNALE

1 appello

SESSIONE STRAORDINARIA
(INVERNALE)

2 appelli

ISCRIZIONE AGLI ESAMI

Le iscrizioni agli appelli si effettuano in finestre temporali specifiche che vanno **rigorosamente rispettate**, pena l'esclusione dalla prova. Le iscrizioni normalmente si chiudono UNA SETTIMANA prima della prova d'esame.

MODALITA' ESAME SCRITTO

ESAME A QUIZ A CROCETTE

VERBALIZZAZIONI DEGLI ESAMI SCRITTI

I voti dello scritto verranno pubblicati su esse3, per tale motivi si rende necessaria da parte degli studenti l'iscrizione al corso per poter ricevere comunicazioni sul proprio account mail ISTITUZIONALE.

Il voto d'esame ≥ 18 può essere rifiutato, e lo studente dovrà sostenere nuovamente la prova in una delle date successive consentite.

Un punteggio insufficiente NON può essere rifiutato.

Gli studenti di farmacia visualizzano i voti e li possono rifiutare su esse3.

I voti positivi verranno verbalizzati in automatico dopo la chiusura della finestra prevista.

Gli studenti di CTF del corso integrato Anatomia/Biologia invece visualizzano il voto e, se lo accettano, si iscrivono all'appello per SOLA verbalizzazione creato a fine sessione dal prof Collavin, se già in possesso del voto di Biologia. Il voto finale sarà la media dei due voti.

Esame orale: a discrezione della Docente
(solo con iscritti <10) o
su richiesta di studenti con DSA.
Comunicato 1 settimana prima della prova a
chiusura liste.

Verranno verificate le conoscenze della materia
mediante colloquio con l'aiuto di plastici secondo il
seguente schema di domande:

- 1) apparato locomotore
- 2) istologia
- 3) splancnologia
- 4) sistema nervoso

RICEVIMENTO STUDENTI

Martedì dalle 8,30 alle 10,30 fuori dal
periodo di lezione (previa mail)
oppure su appuntamento, scrivendo
all'indirizzo:

cponti@units.it

**Problemi?
Domande?
DILEMMI?**

cponti@units.it

ATTENZIONE!

**IL CORSO DI ANATOMIA E'
PROPEDEUTICO
ALLA FISIOLOGIA**

INTRODUZIONE E TERMINOLOGIA ANATOMICA



Saucer broken into six pieces



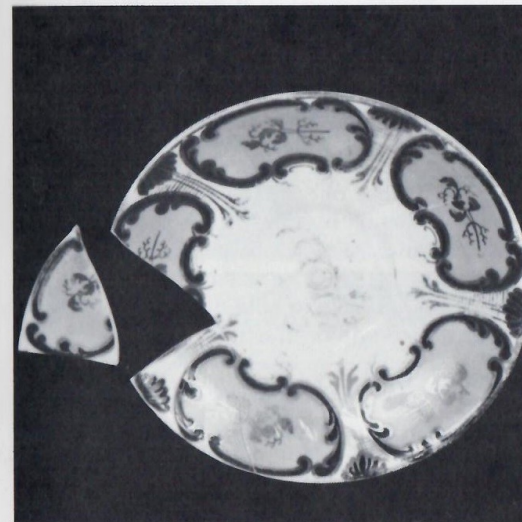

Saucer incorrectly assembled showing how a piece can be locked out

COME SI STUDIA L'ANATOMIA?

Livelli di organizzazione

“Fonte: Saladin (Piccin) – materiale docente”

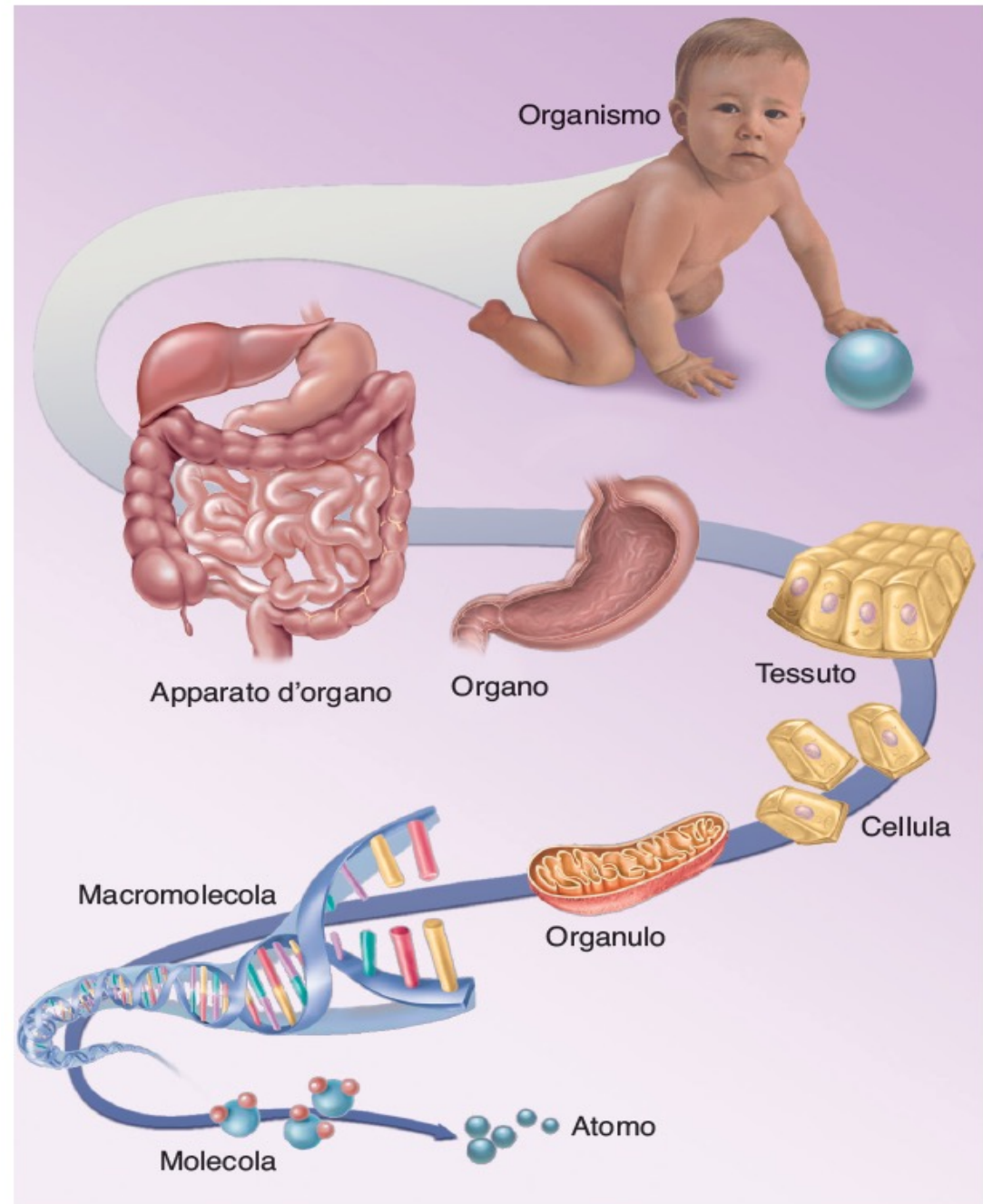

Figura 1.6 La gerarchia strutturale del corpo umano. Ogni livello dipende dalla struttura e dalla funzione del livello inferiore.

Le barriere linguistiche...



Disegnata da Ed Fisher; © 1990 The New Yorker Magazine, Inc.

Posizione anatomica

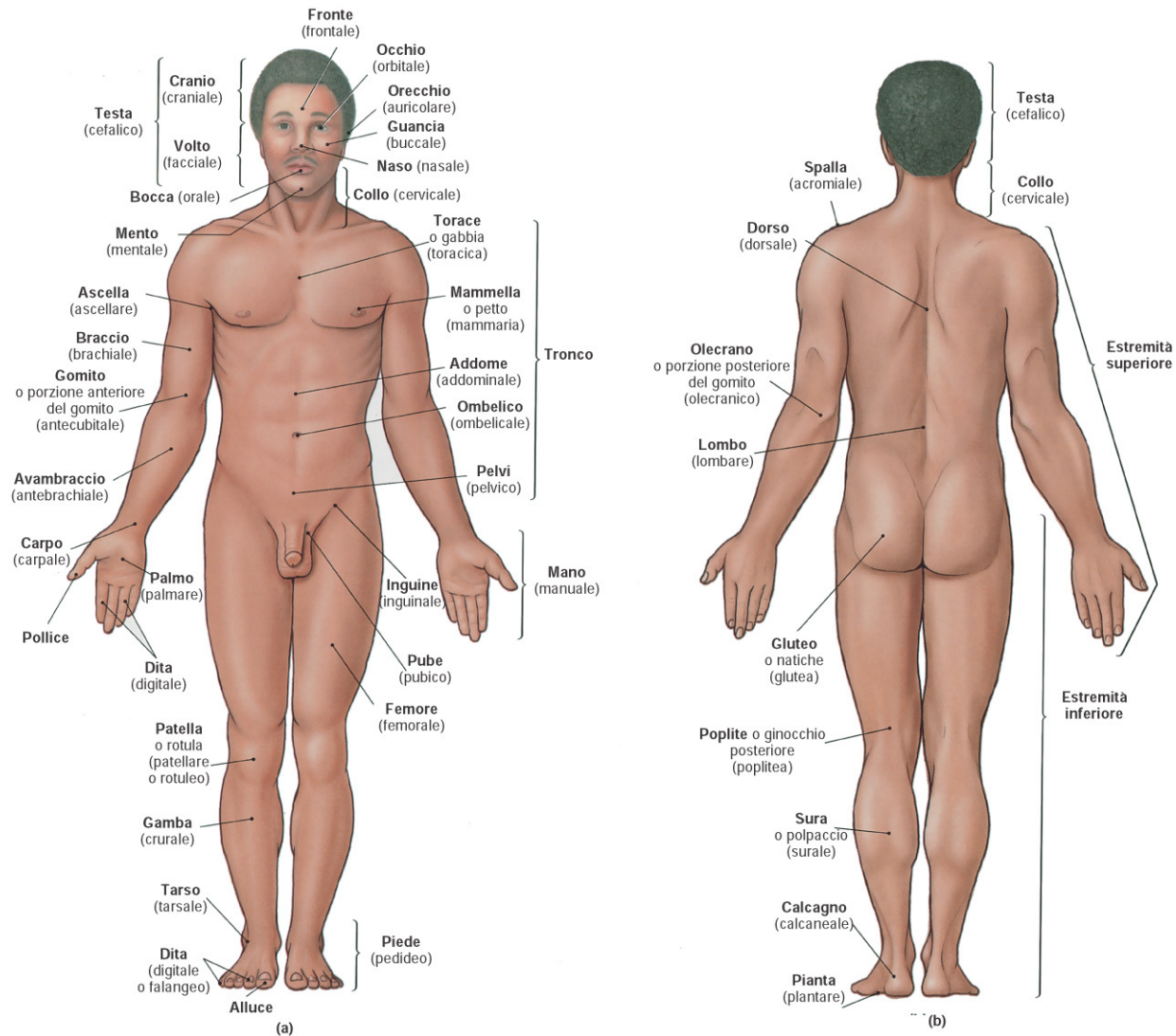

FIGURA 1.8 PUNTI DI RIFERIMENTO ANATOMICI

Sono riportati in neretto i termini anatomici, in caratteri normali i nomi comuni, gli aggettivi sono tra parentesi. (a) Veduta anteriore in posizione anatomica e (b) Veduta posteriore.



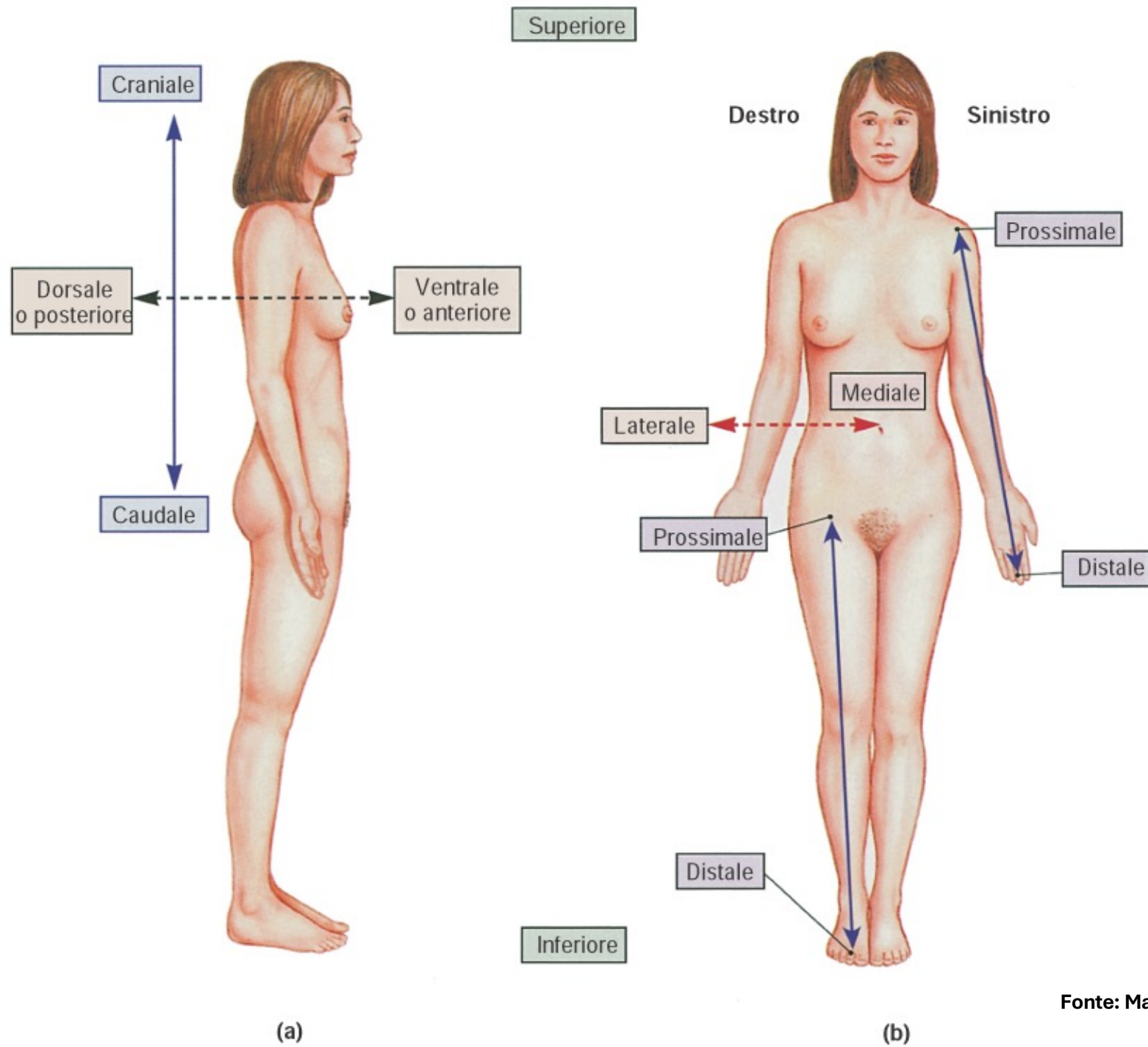

Fonte: Martini-Timmons

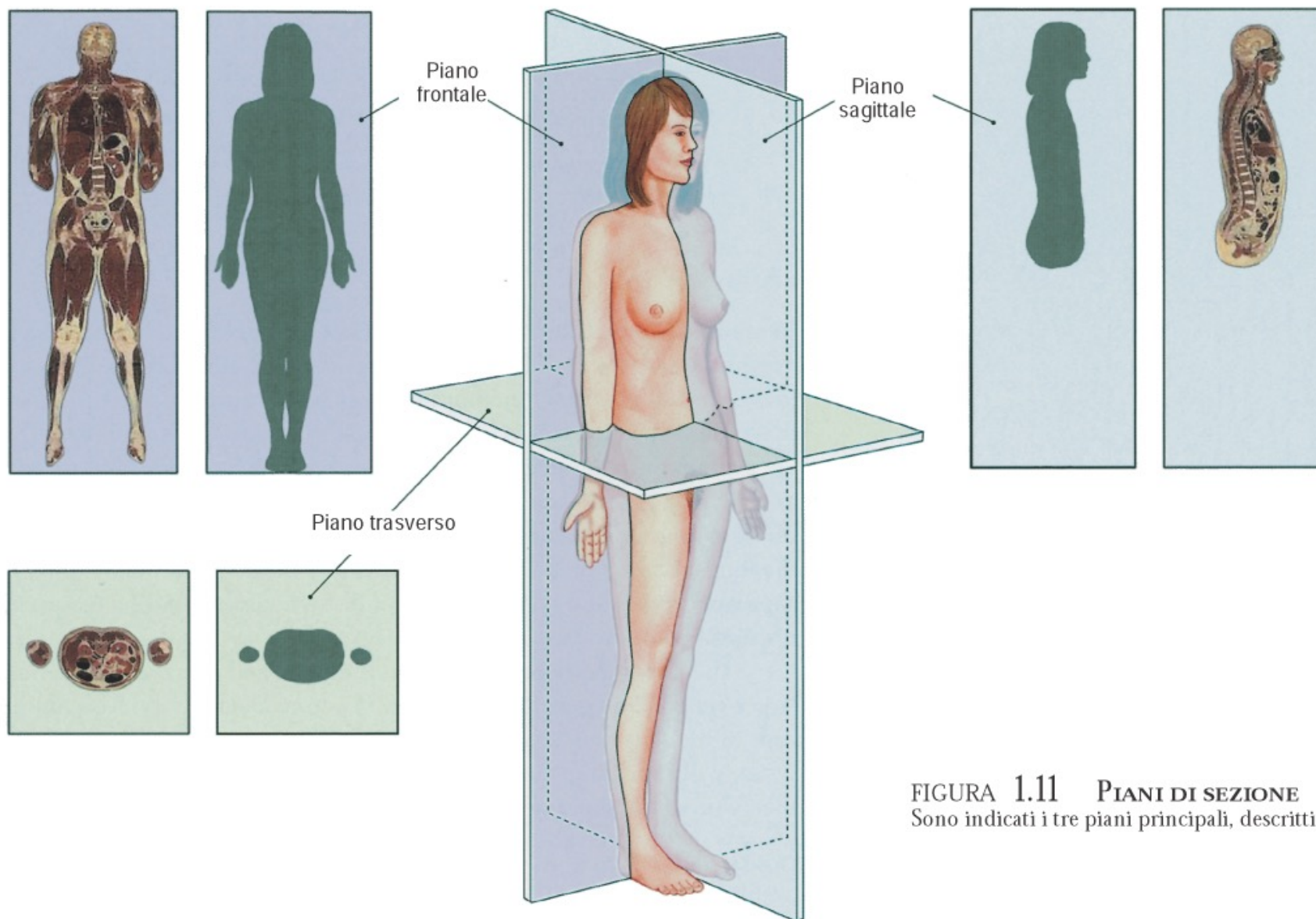

FIGURA 1.11 PIANI DI SEZIONE
 Sono indicati i tre piani principali, descritti in Tabella 1.3.

Fonte: Martini-Timmons



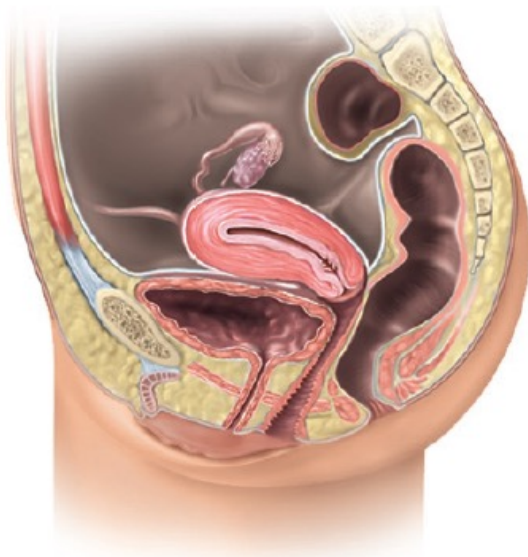

(a) Sezione sagittale

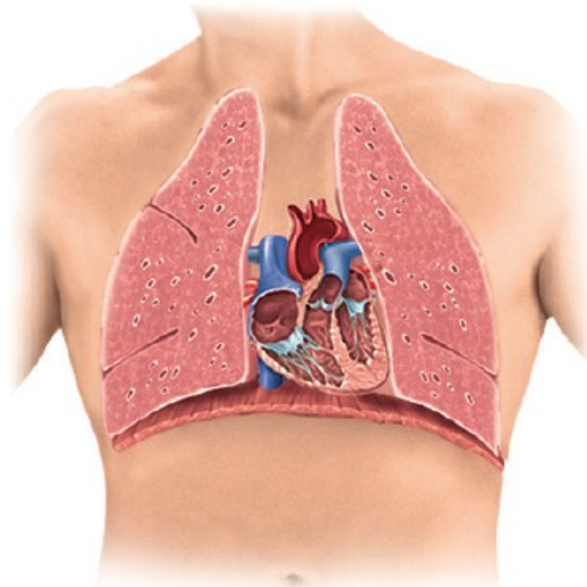

(b) Sezione frontale

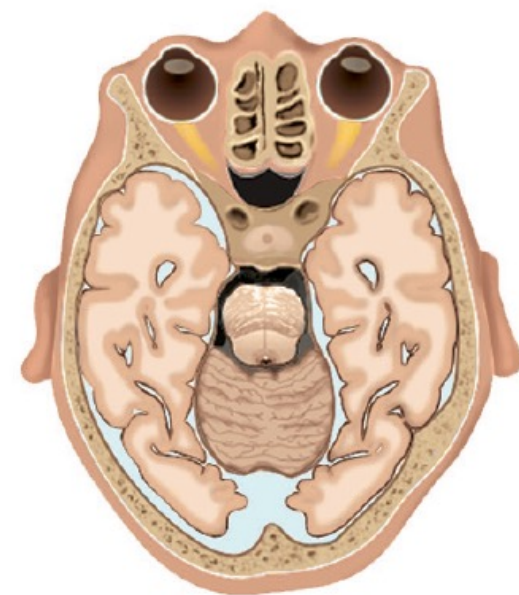

(c) Sezione trasversa

Figura 1.9 Visioni del corpo umano rispetto ai tre principali piani anatomici. (a) Sezione sagittale della regione pelvica. (b) Sezione frontale della regione toracica. (c) Sezione trasversa della testa a livello degli occhi.



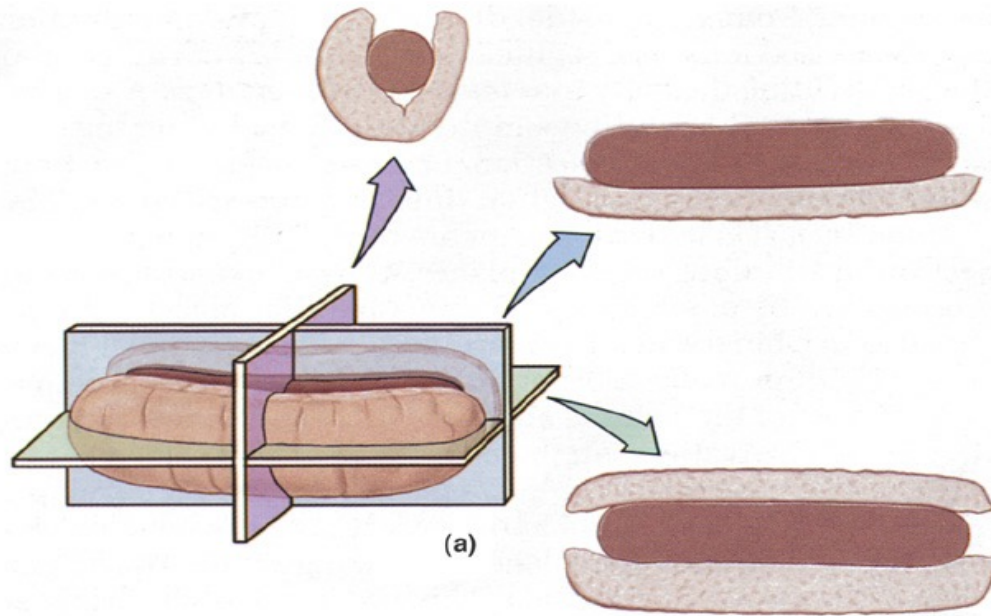

Piani di sezione e
visualizzazione



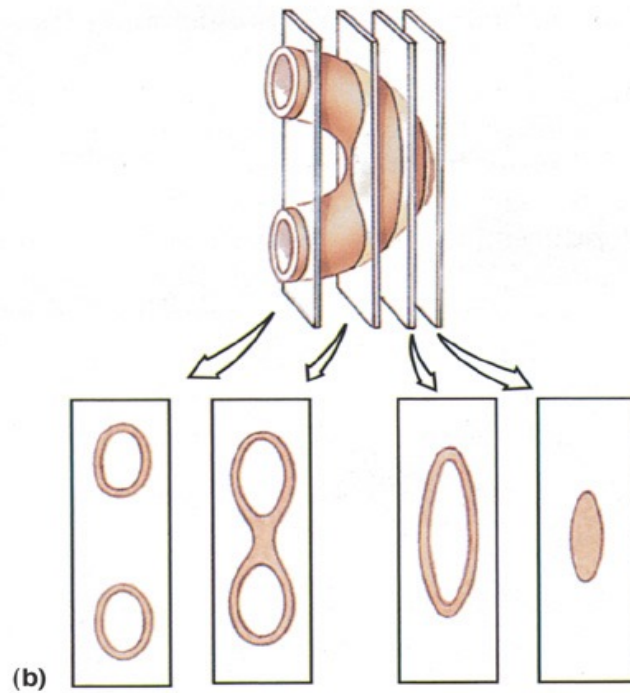

Fonte: Martini-Timmons



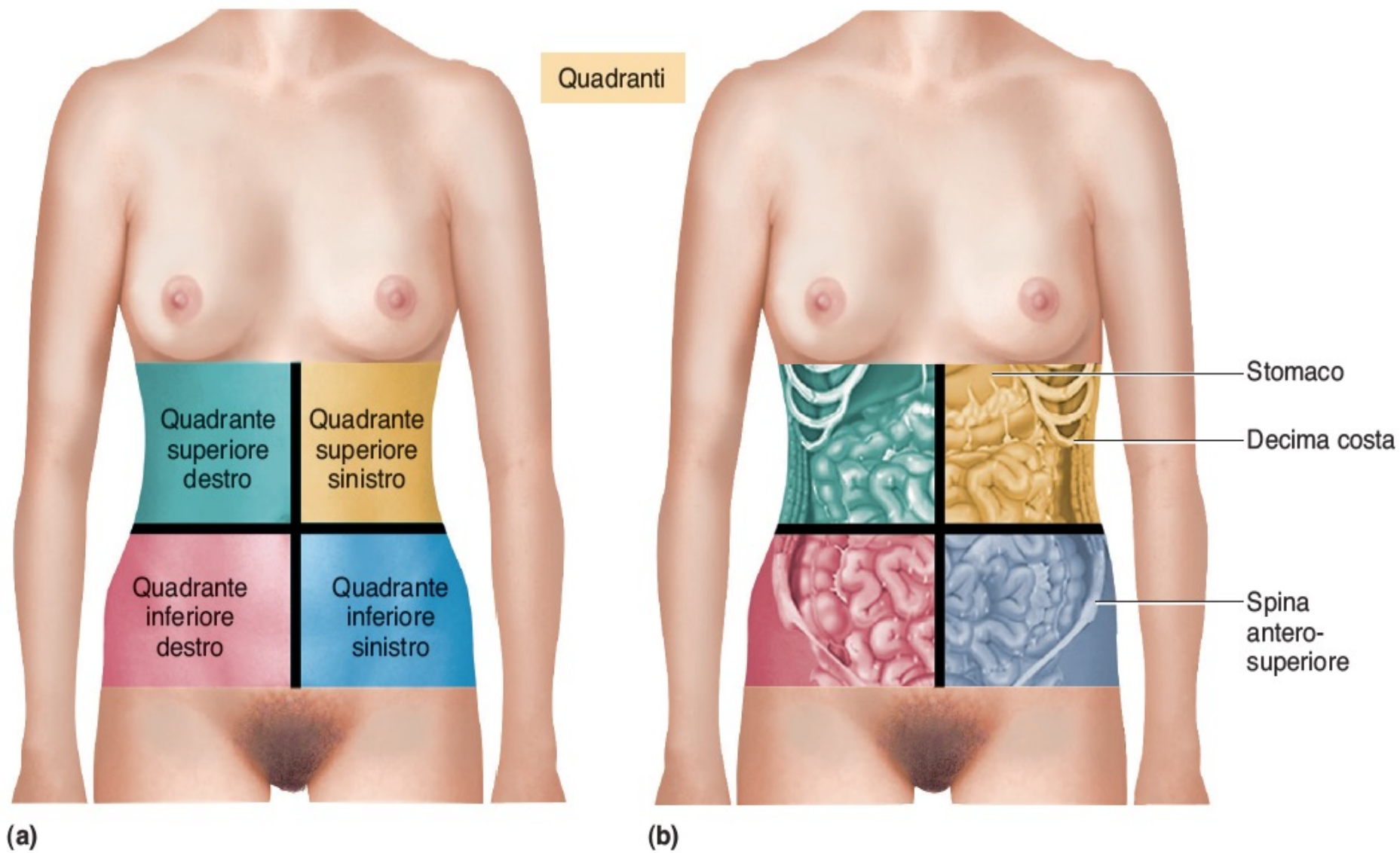

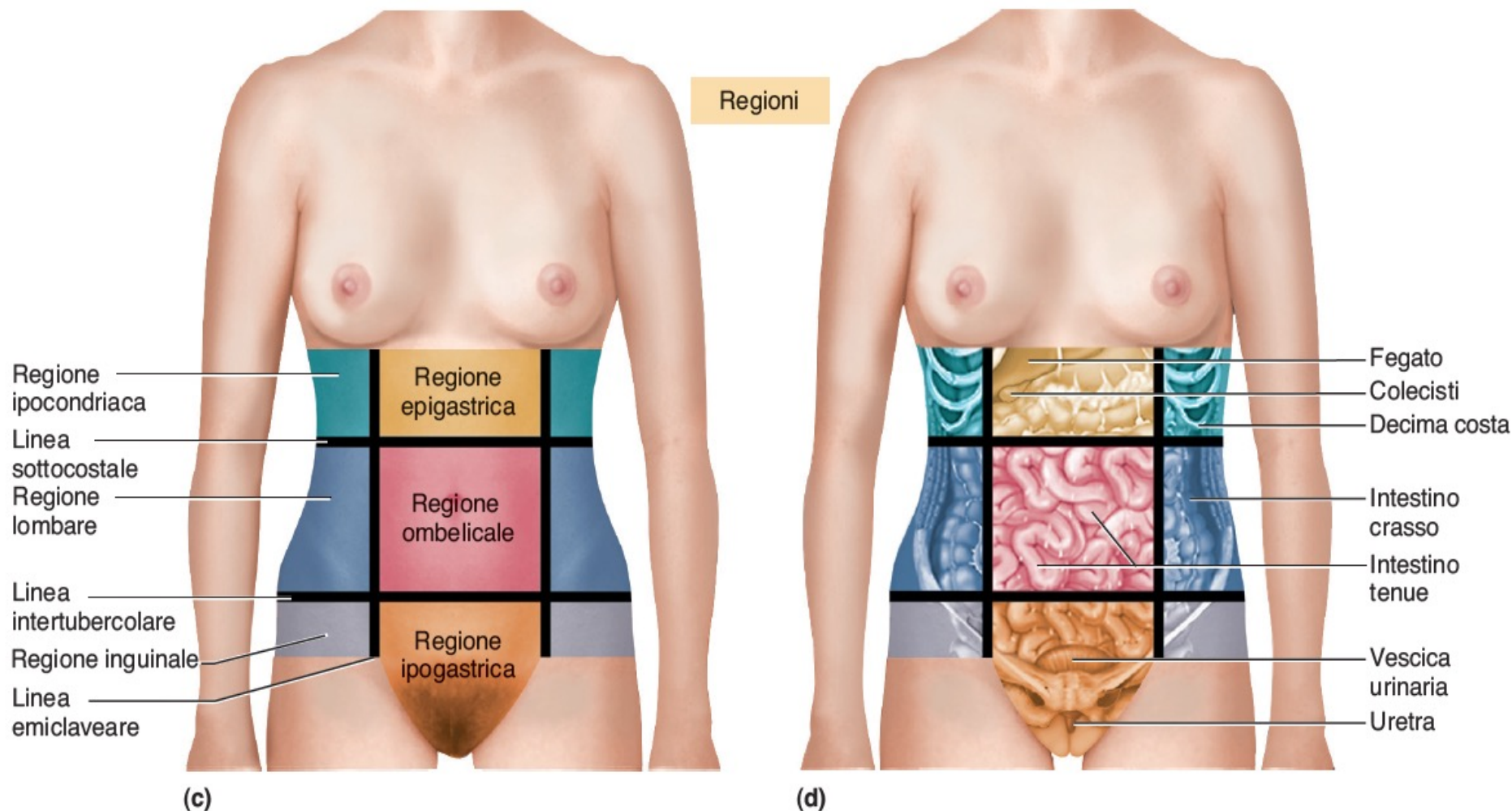

Figura 1.11 I quattro quadranti e le nove regioni dell'addome. (a) Divisione esterna in quattro quadranti. (b) Anatomia interna corrispondente ai quattro quadranti. (c) Divisione esterna in nove regioni. (d) Anatomia interna corrispondente alle nove regioni.

Linee verticali: emiclavari (attraversano il punto medio della clavicola);
 Linee orizzontali: sottocostale (altezza margine inf decima costa) e
 intertubercolare (altezza spine antero-superiori delle pelvi)

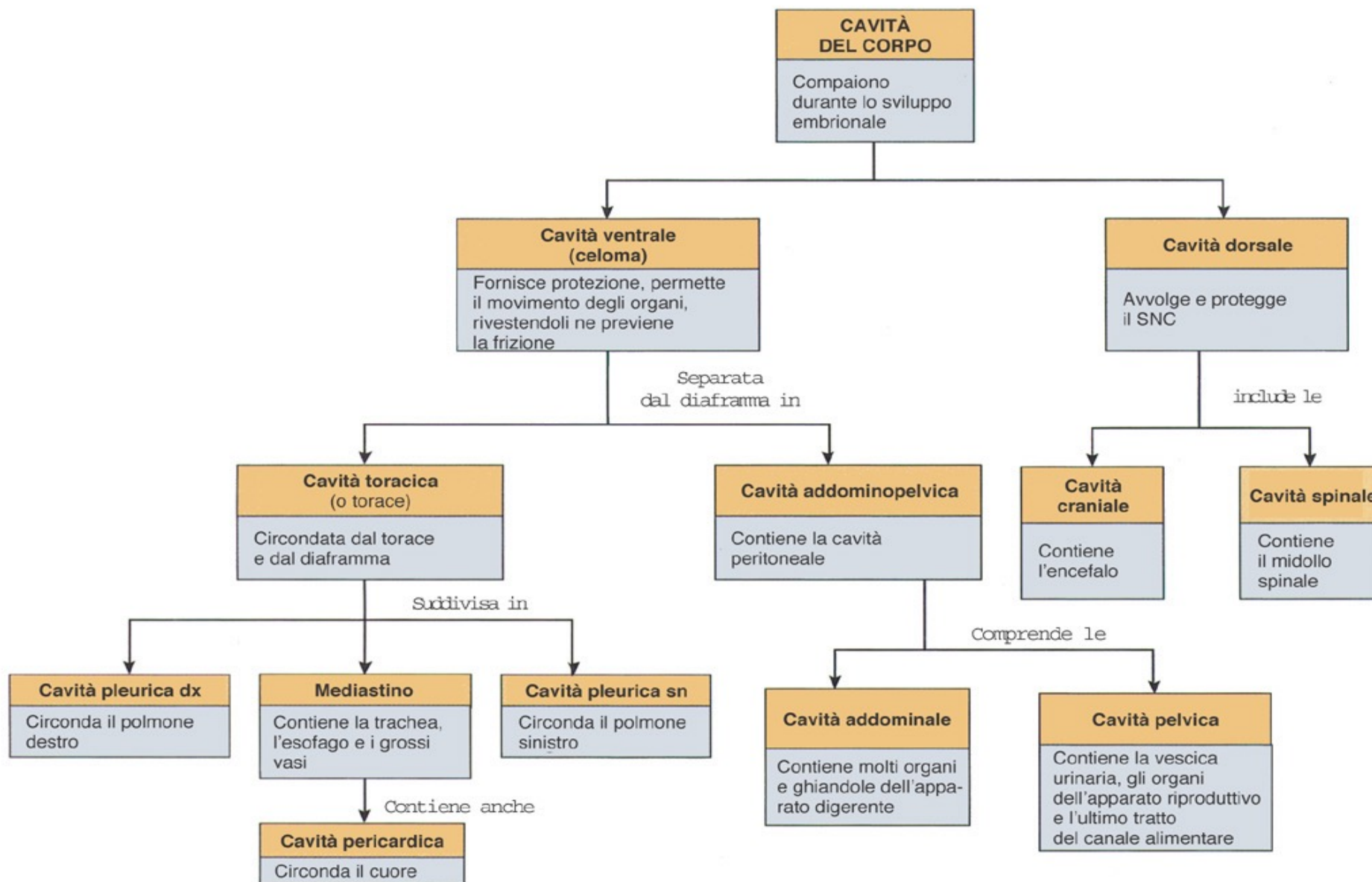

POSTERIORE

ANTERIORE

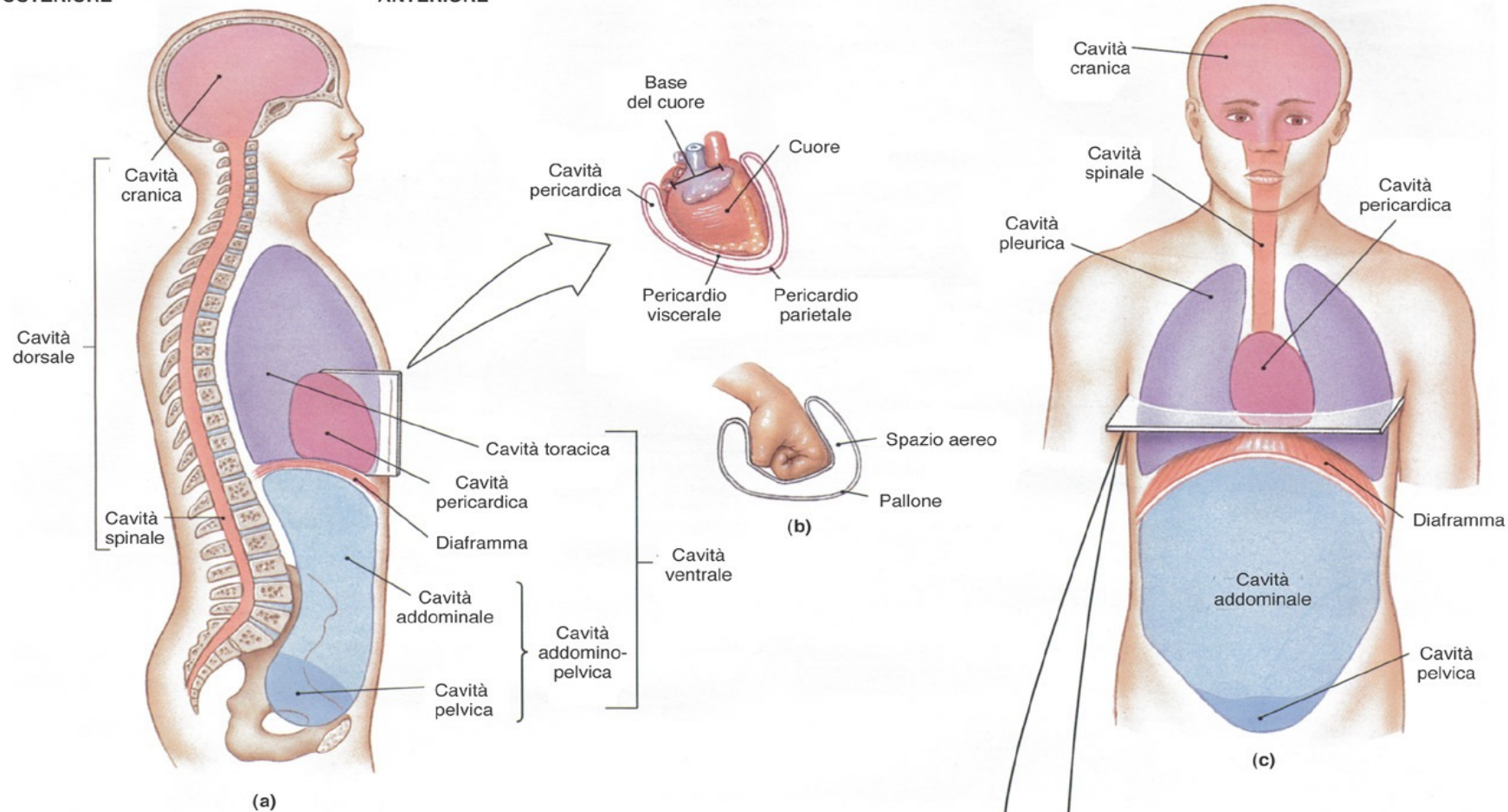

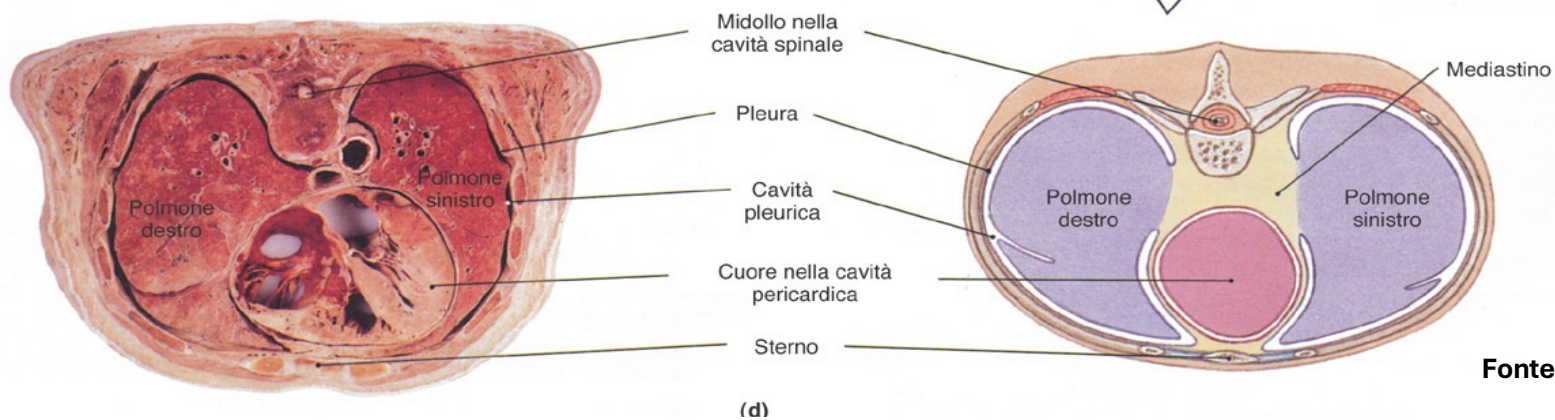

Fonte: Martini-Timmons



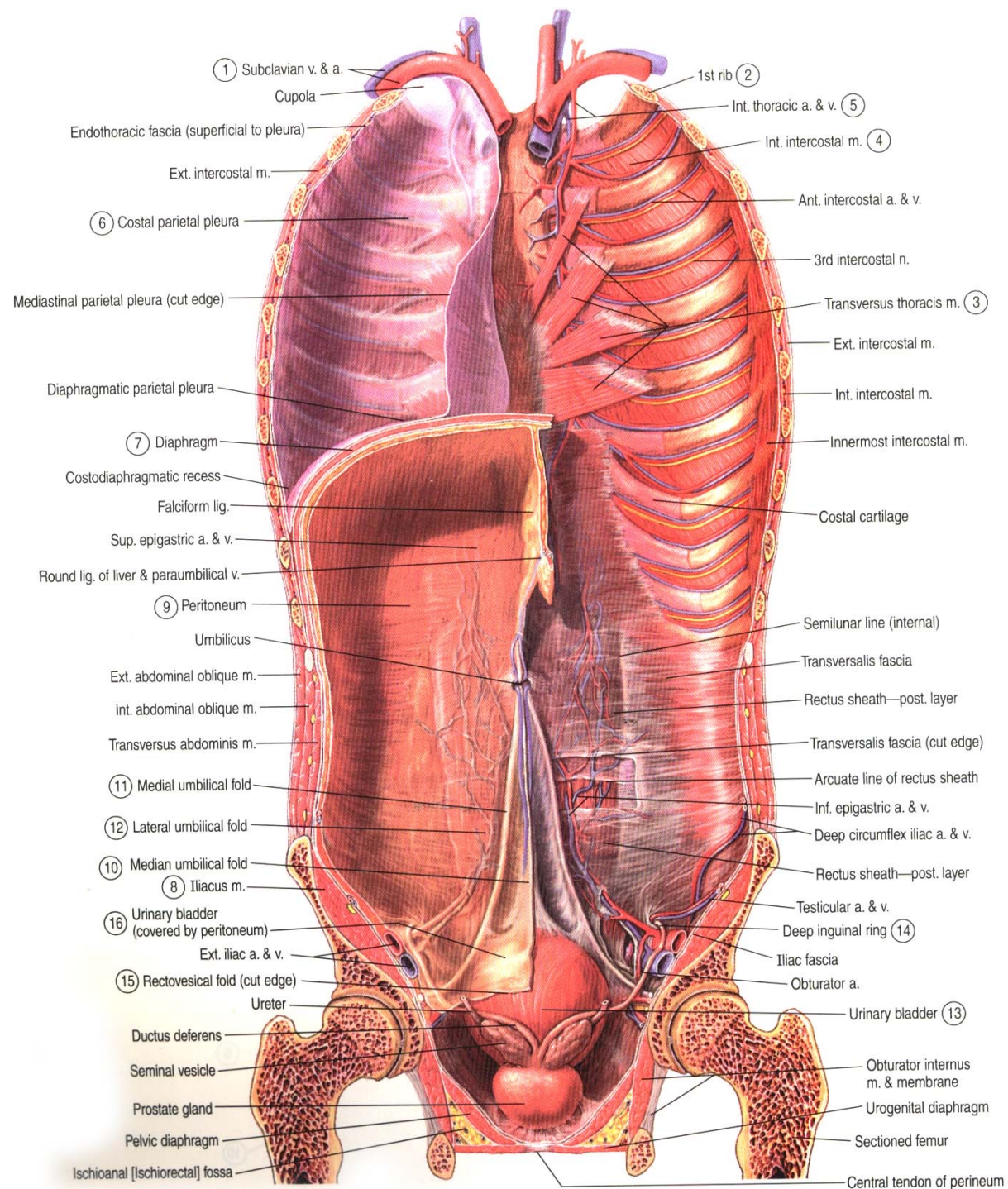

POSTERIOR (INTERNAL) VIEW OF ANTERIOR BODY WALL

Fonte: A.D.A.M. Student Atlas of Anatomy – Olson



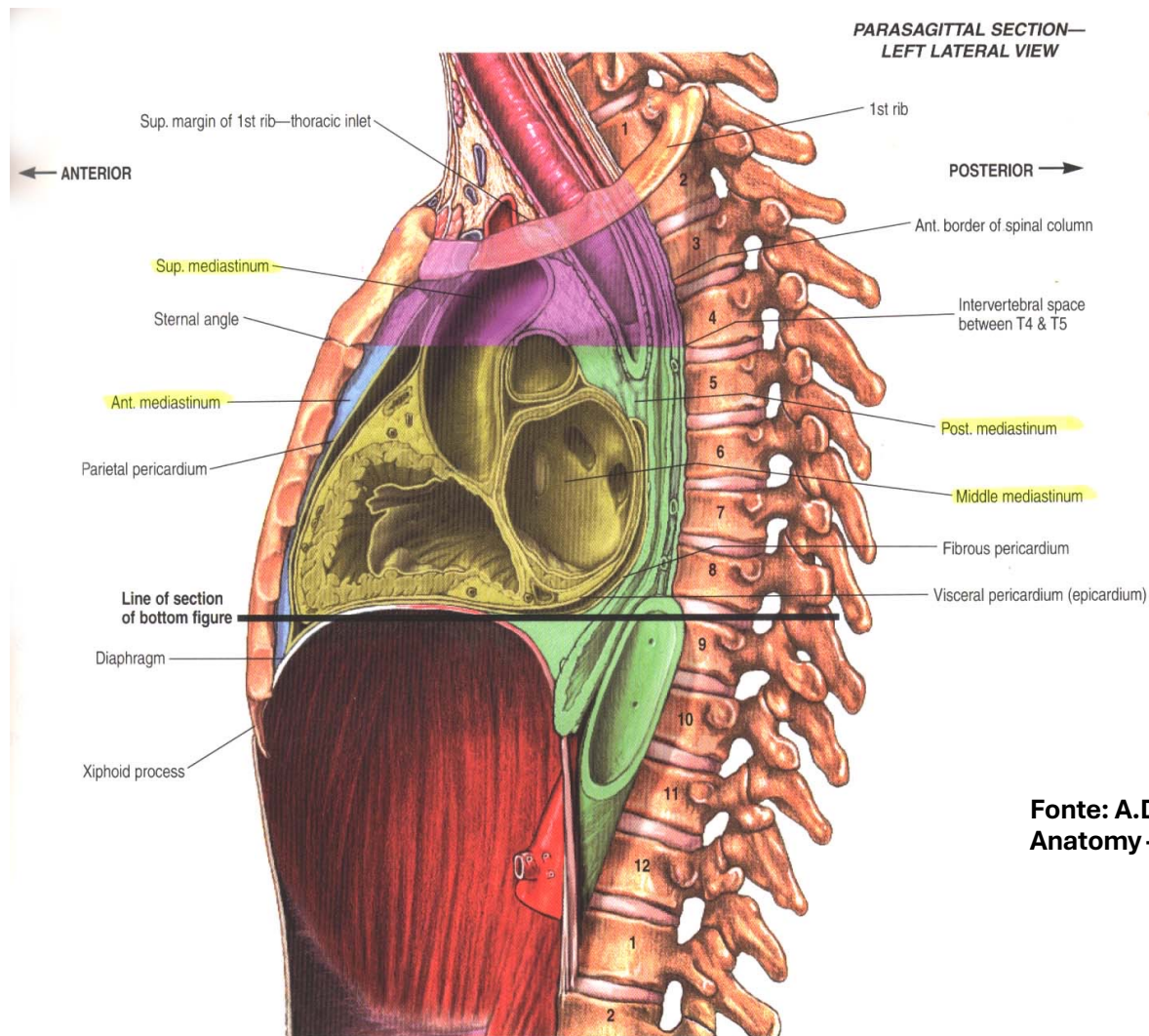

**Fonte: A.D.A.M. Student Atlas of
Anatomy – Olson**

